

DEPISTAGE RADIOGRAPHIQUE DE LA DYSPLASIE DU COUDE

NOM : AURINKA ANKANA
 RACE : Aktendeutsche schafe hund
 SEXE : F
 Date de naissance : 29/03/2025

N° de Tatouage :

N° LAF : IHR 2250487

N° de Puce : 250269592 078380

Poids

Vétérinaire : Dr. MALINSONG (91) N° d'Ordre : 16223 Date de prise du cliché 13/04/2026

Attestation Vétérinaire certifiant la conformité de l'identification : OUI - ~~NON~~

Identification infalsifiable du cliché : OUI - ~~NON~~

Identification complète du cliché : OUI - ~~NON~~

Radiographie latéralisée : OUI - ~~NON~~

Positionnement profil D flexion : +

Positionnement profil G flexion : +

Positionnement profil D ext : +

Positionnement profil G ext : +

Positionnement 3/4 face rot int D : +

Positionnement 3/4 face rot int G : +

LECTURE DU CLICHE

<i>ANOMALIES ANATOMIQUES RADIOLOGIQUEMENT VISIBLES SUR LES CLICHES EXAMINES</i>	D	G	<i>MANIFESTATIONS ARTHROSIQUES</i>	D	G
Non-union du processus anconé	—	—	Ostéophytes visibles aux marges articulaires	—	—
Fragmentation du processus coronoïde*	—	—	Ostéophytes < 2mm		
Signe indirect de FPCM	—	—	2mm < Ostéophytes < 5mm		
Incongruence articulaire	—	—	5mm < Ostéophytes		
Ostéochondrite disséquante du condyle huméral	—	—	Ostéophytes/ profil latéraux de l'articulation	—	—
			Densification de la POSC de l'incisure sigmoïde ulnaire	—	—

* cette lésion n'est pas systématiquement décelable sur les incidences classiquement préconisées pour le dépistage de la dysplasie du coude

Qualification internationale (coude le plus mal noté)

<u>ED0</u>	SL	ED1	ED2	ED3
------------	----	-----	-----	-----

RESULTAT DE L'EXAMEN

ED0 = Absence de dysplasie du coude radiologiquement visible

SL = Stade limite

ED1 = Dysplasie légère

ED2 = Dysplasie moyenne

ED3 = Dysplasie sévère

D
+

G
+

Charbonnières les Bains, le 17/04/2026



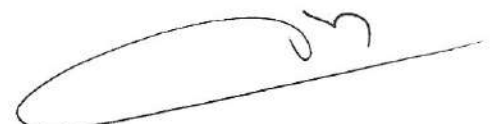

Professeur Jean-Pierre GENEVOIS
 Ordre National des Vétérinaires N°2378

NB Adresse exclusive pour l'expédition des radiographies relatives aux races concernées :
 Professeur J.P. Genevois - BP 88 - 69751 CHARBONNIERES LES BAINS CEDEX

Joindre obligatoirement une enveloppe neuve (identique à celle utilisée pour l'expédition) correctement affranchie et portant l'adresse de retour

17/6 Fiona RAYMOND

DEPISTAGE RADIOGRAPHIQUE DE LA DYSPLASIE COXO-FEMORALE

NOM : AURINKA ARKANA N° de Tatouage: _____
 RACE : Ardennais schapen hound N° L.O.F.: IHR 2250487
 SEXE : F N° de Puce: 250269592 078380
 Date de naissance : 29/03/2025 Poids _____
 Vétérinaire : Dr. MALINSOND (91) N° d'Ordre : 16223 Date de prise du cliché : 13/04/2026
 Attestation Vétérinaire certifiant la conformité de l'identification : OUI - NON

Identification infalsifiable du cliché : OUI - NON Identification complète du cliché : OUI - NON
 Radiographie latéralisée : OUI - NON Conditions de réalisation du cliché : AG S V NP
 Extension et symétrie du bassin : r Parallélisme entre fémurs et fémurs - rachis : +
 Rotules visibles : OUI - NON Rotules en position médiane : L

LECTURE DU CLICHE

RAPPORTS ARTICULAIRES	D	G	TETE ET COL FEMORAUX	D	G
Coaptation parfaite			Forme et volume normaux	+	+
Coaptation acceptable	+		Ostéophytose céphalique		
Coaptation imparfaite		+	Ostéophytose du col fémoral		
Pincement de l'interligne		+	<i>Position du centre de la tête fémorale (CTF) par rapport au rebord acétabulaire dorsal (RAD)</i>		
Sub-luxation			CTF médial par rapport au RAD		
Luxation			CTF superposé au RAD	+	
ACETABULUM			CTF latéral par rapport au RAD		+
Normal	+		ANGLE DE NORBERG-OLSSON		
Manque de profondeur		+	Angle supérieur ou égal à 105°	+	+
Evasé		+	Angle compris entre 100° et 105°	+	+
Comblé			Angle inférieur à 100°		
Rebord acétabulaire cranial enserrant			Angle inférieur à 90°		
Rebord acétabulaire cranial ouvert	+	+	Couverture acétabulaire craniale correcte	+	
Densification de la POSC			Couverture acétabulaire craniale insuffisante		+
Ostéophytose du rebord acétabulaire cranial			Couverture acétabulaire dorsale correcte	+	
Ostéophytose du rebord acétabulaire caudal			Couverture acétabulaire dorsale insuffisante		+

RESULTAT DE L'EXAMEN

A = Aucun signe de dysplasie coxo-fémorale
 B = Etat sensiblement normal + | || C = Dysplasie coxo-fémorale légère | | + |
| D = Dysplasie coxo-fémorale moyenne | | |
| E = Dysplasie coxo-fémorale sévère | | |

Qualification internationale (hanche la plus mal cotée)

A B C D E

Charbonnières les Bains, le 17/04/2026

Professeur Jean-Pierre GENEVOIS
 Ordre National des Vétérinaires N°2378

NB Adresse exclusive pour l'expédition des dossiers de demande de lecture relatifs aux races concernées :
 Professeur J.P Genevois - BP 88 - 69751 CHARBONNIERES LES BAINS CEDEX

Joindre obligatoirement une enveloppe neuve (identique à celle utilisée pour l'expédition) correctement affranchie et portant l'adresse de retour

DEPISTAGE RADIOGRAPHIQUE DES VERTEBRES DE TRANSITION LOMBO-SACREES (VTL)

NOM : ARKANA	N° de Tatouage :
RACE : Alteutscher schafhund	N° L.O.F. :
SEXE : F	N° de Puce : 250269592078380
Date de naissance : 29/03/2025	Poids :
Vétérinaire : Dr. MALLINJOU (91)	N° d'Ordre : 16223
Date de prise du cliché : 13/04/2026	
Attestation Vétérinaire certifiant la conformité de l'identification : OUI - NON	

Identification infalsifiable du cliché : OUI - ~~NON~~	Identification complète du cliché : OUI - ~~NON~~
Radiographie latéralisée : OUI - ~~NON~~	Positionnement correct : OUI - ~~NON~~

LECTURE DU CLICHE

VERTEBRES LOMBAIRES	
Absence de vertèbre de transition	☒
Présence de vertèbre de transition	☐
Vertèbre lombaire supplémentaire (8LV)	☐

VERTEBRES SACREES	
Absence de vertèbre de transition	☒
Présence de vertèbre de transition	☐

RESULTAT DE L'EXAMEN	
Animal indemne de VTL (no LTV)	☒ VTL 0
Animal atteint de VTL (LTV present on the radiograph)	☐ VTL 1
	☐ VTL 2
	☐ VTL 3
Animal présentant une 8 ^{ème} vertèbre lombaire (8LV)	☒ 8LV

Charbonnières les Bains, le **5/05/2026**


Professeur Jean-Pierre GENEVOIS
 Ordre National des Vétérinaires N°2378

NB Adresse exclusive pour l'expédition des dossiers relatifs aux races concernées :
 Professeur J.P Genevois - BP 88 - 69751 CHARBONNIERES LES BAINS CEDEX

Joindre obligatoirement une enveloppe neuve (identique à celle utilisée pour l'expédition) correctement affranchie et portant l'adresse de retour

Animal : **Les Louves Boréales Aurinka Arkana**

N° d'identification :	250 269 592 078 380	Propriétaire :	Fiona RAYMOND
Race :	Altdeutsche Schäferhunde	N° de prélèvement :	E01051843 (prélevé le 27/07/2026)
Sexe :	Femelle	Code résultat :	A00152515
Date de naissance :	29/03/2025	Type prélèvement :	Frottis buccal
Pedigree :		Préleveur :	Andrea CHOUTEAU (Vétérinaire - N° d'ordre : 36021)
			Prélèvement authentifié
Résultat établi le :	17/09/2026	Document établi le :	17/09/2026

MALADIES	GÈNE Mutation	Mode d'expression	RÉSULTAT	EXPRESSION	TRANSMISSION
Myélopathie Dégénérative (DM)	SOD1 c.118G>A	Autosomique récessif	Homozygote normal	✓	✓
Nanisme Hypophysaire	LHX3 7pb del intron 5	Autosomique récessif	Homozygote normal	✓	✓
Hyperuricosurie (HUU)	SLC2A9 c.616G>T	Autosomique récessif	Homozygote normal	✓	✓
Sensibilité Médicamenteuse MDR1 (ABCB1)	MDR1 (ABCB1) c.227_230delATAG	Autosomique codominant	Homozygote normal	✓	✓
Syndrome de Scott	TMEM16F g.8912219G>A	Autosomique récessif	Homozygote normal	✓	✓

EXPLICATIONS	EXPRESSION	TRANSMISSION
Homozygote normal : l'animal possède 2 copies normales du gène.	✓ L'animal ne développera pas la maladie associée à la mutation testée.	L'animal ne transmet pas la mutation testée.
Hétérozygote : l'animal possède une copie normale et une copie défectueuse du gène.	! L'animal développera la maladie sans pouvoir prédire l'âge d'apparition ni la gravité des symptômes.	L'animal transmettra la mutation testée à tout ou partie de sa descendance. La reproduction est à éviter ou à adapter selon la maladie et la fréquence associée.
Homozygote muté : l'animal possède 2 copies défectueuses du gène.		

Animal : **Les Louves Boréales Aurinka Arkana**

N° d'identification :	250 269 592 078 380	Propriétaire :	Fiona RAYMOND
Race :	Altdeutsche Schäferhunde	N° de prélèvement :	E01051843 (prélevé le 27/07/2026)
Sexe :	Femelle	Code résultat :	A00152515
Date de naissance :	29/03/2025	Type prélèvement :	Frottis buccal
Pedigree :		Préleveur :	Andrea CHOUTEAU (Vétérinaire - N° d'ordre : 36021)
			Prélèvement authentifié
Résultat établi le :	17/09/2026	Document établi le :	17/09/2026

Les résultats des caractères morphologiques ne permettent pas de déterminer précisément l'apparence de l'animal, mais vous informent sur leur transmission à la descendance.

CARACTÈRES MORPHOLOGIQUES

	GÈNE Mutation	Mode d'expression	RÉSULTAT
Locus A - Agouti			Gris-Loup porteur noir et feu (a^w/a^t)
a	ASIP c.286C>T	Autosomique récessif	a^w/a^w
a ^t	ASIP SINE insertion	Autosomique récessif	a^w/a^t
A ^y	ASIP c.244G>T/248G>A	Autosomique dominant	a^w/a^w
Locus B - Marron			Non Porteur Marron (B/B)
b ^a	TYRP1 c.555T>G	Autosomique récessif	B/B
b ^c	TYRP1 c.121T>A	Autosomique récessif	B/B
b ^d	TYRP1 c.1033_1035del	Autosomique récessif	B/B
b ^e	TYRP1 c.1025T>G	Autosomique récessif	B/B
b ^s	TYRP1 c.991C>T	Autosomique récessif	B/B
Locus D - Dilution			Non Porteur Dilution (D/D)
d	MLPH c.-22G>A	Autosomique récessif	D/D
d ²	MLPH c.705G>C	Autosomique récessif	D/D
d ³	MLPH c.667_668insC	Autosomique récessif	D/D
Locus E - Extension			Masque Sombre (E^m/E)
e	MC1R c.916C>T	Autosomique récessif	E/E
e ²	MC1R g.63695679C>G	Autosomique récessif	E/E
e ³	MC1R c.816_817delCT	Autosomique récessif	E/E
E ^m	MC1R c.790A>G	Autosomique dominant	E^m/E
Locus I - Intensité (i)			Intensité forte à modérée (porteur I/i)
	MFSD12 c.151C>T	Autosomique récessif	
Locus K - Noir Dominant (K ^B)			Non exprimé (k^y/k^y)
	CBD103 c.231_233del	Autosomique dominant	
Longueur du Pelage			Homozygote poil long
L1	FGF5 c.284G>T	Autosomique récessif	pl/pl
L2	FGF5 c.578C>T	Autosomique récessif	PC/PC
L3	FGF5 c.556_571del	Autosomique récessif	PC/PC
L4	FGF5 c.559_560dup	Autosomique récessif	PC/PC
Poil Bouclé ou Ondulé (c ¹)			Non porteur (C/C)
	KRT71 c.451C>T	Autosomique dominant	

Animal : **Les Louves Boréales Aurinka Arkana**

N° d'identification :	250 269 592 078 380	Propriétaire :	Fiona RAYMOND
Race :	Altdeutsche Schäferhunde	N° de prélèvement :	E01051843 (prélevé le 27/07/2026)
Sexe :	Femelle	Code résultat :	A00152515
Date de naissance :	29/03/2025	Type prélèvement :	Frottis buccal
Pedigree :		Préleveur :	Andrea CHOUTEAU (Vétérinaire - N° d'ordre : 36021) Prélèvement authentifié
Résultat établi le :	17/09/2026	Document établi le :	17/09/2026

Les résultats des caractères morphologiques ne permettent pas de déterminer précisément l'apparence de l'animal, mais vous informent sur leur transmission à la descendance.

CARACTÈRES MORPHOLOGIQUES

	GÈNE Mutation	Mode d'expression	RÉSULTAT
Polydactylie	LMBR1 DC-2	Autosomique dominant	Non porteur de polydactylie
Shedding	MC5R g.24430748C>T	Autosomique codominant	Chute de poils abondante